

« Les faux-amis »

« Bronchite » ?

- 87 ans, diabétique, cardiopathie bien contrôlée
- Pas de fièvre, asthénie croissante, amaigrissement > 10% en 6 mois
- Depuis un mois : Toux sèche ; ex physique normal
- NFS normale, CRP 100 mg/l
- RT normale
- Amox/clav puis clarithro 14 jours: pas d'effet...
- Quelle est votre démarche diagnostique ?

« Syndrome Grippal » ?

- Homme, 45 ans, pas de terrain connu
- Janvier : *Syndrome Grippal* (fièvre, céphalées, courbatures)Amoxicilline 5 jours,
- Evolution favorable
- Février : *Syndrome grippal...* Amoxi 8 jours
- Evolution favorable...
- Qu'en pensez-vous ?

« Gastro-entérite » ?

- Homme, 21 ans, été 2015. Depuis 24 heures,
- Fièvre 40°C, céphalées, courbatures associées à vomissements (x2) et diarrhée (sellesx4 /j)
- Consommation d'écrevisses 24 heures avant
- GB :12 G/l, plaquettes :140 G/L, CRP :60 mg/l
- Ofloxacine... inefficace après 48 heures, copro négative
- Qu'en pensez-vous ?

« Erysipèle »

- Diabétique, 45 ans
- Grosse cuisse rouge, T°: 40°C depuis 48 heures
- Amoxicilline+acide clavulanique, relayé après 24 heures (avis référent) par amoxicilline
- Qu'en pensez-vous ?



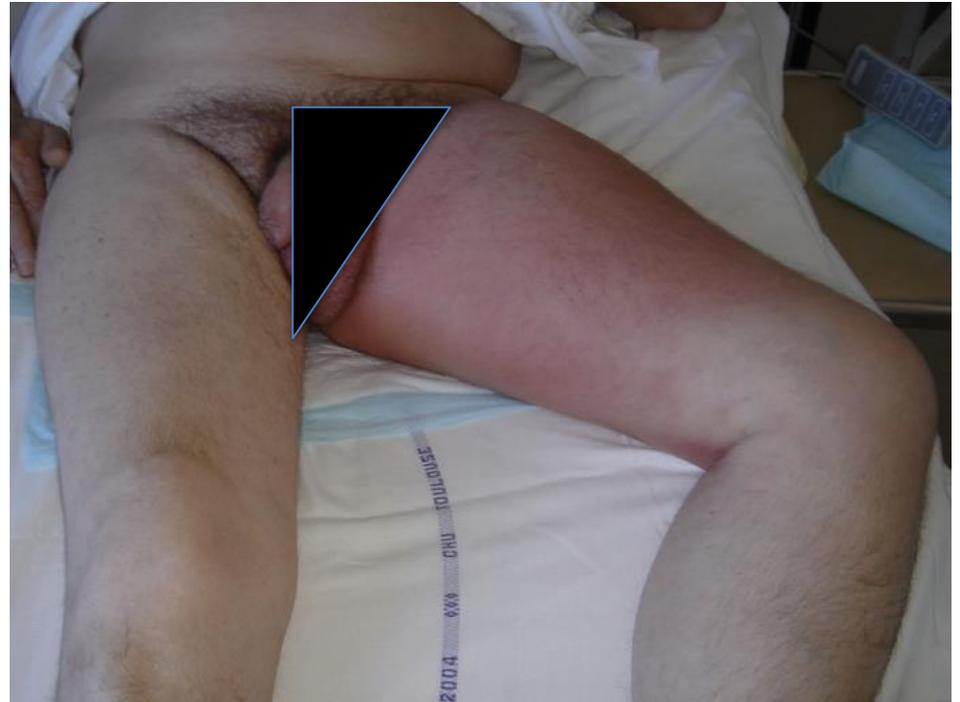

« Angine »

- 25 juillet : « angine rouge » fébrile
 - Ibuprofène
- 27 juillet : fièvre, « courbatures ++ »
 - Ajout de prednisolone
- 29 juillet : hospitalisé...
- Que se passe-t- il ?

« Angine »

- 25 juillet : « angine rouge » fébrile
 - Ibuprofène
 - **Pas de TDR Strep-angine**
- 27 juillet : fièvre, « courbatures ++ »
 - Ajout de prednisolone
- 29 juillet : choc septique
 - Réanimation (ventilation assistée, dialyse)
 - Hémocultures : ***Streptococcus pyogenes***
- 05 Août : amputation des deux jambes
- 17 Août : amputation des deux avant-bras

« *Happy end ...* »

